

منطقة الحوض والفخذ السطح الأتسي

منطقة الحوض والفخذ السطح الأتسي

العضلة الرشيقة

العضلة المقربة

العضلة نصف الوترية

العضلة القطنية الكبرى

العضلة القطنية الصغرى

العضلة موترة اللفافة العريضة

المستقيمة الفخذية

العُضلة الوسيعة الأُنبسية

عضلات القائمة الحوضية

منطقة الحوض والفخذ السطح الوحشي



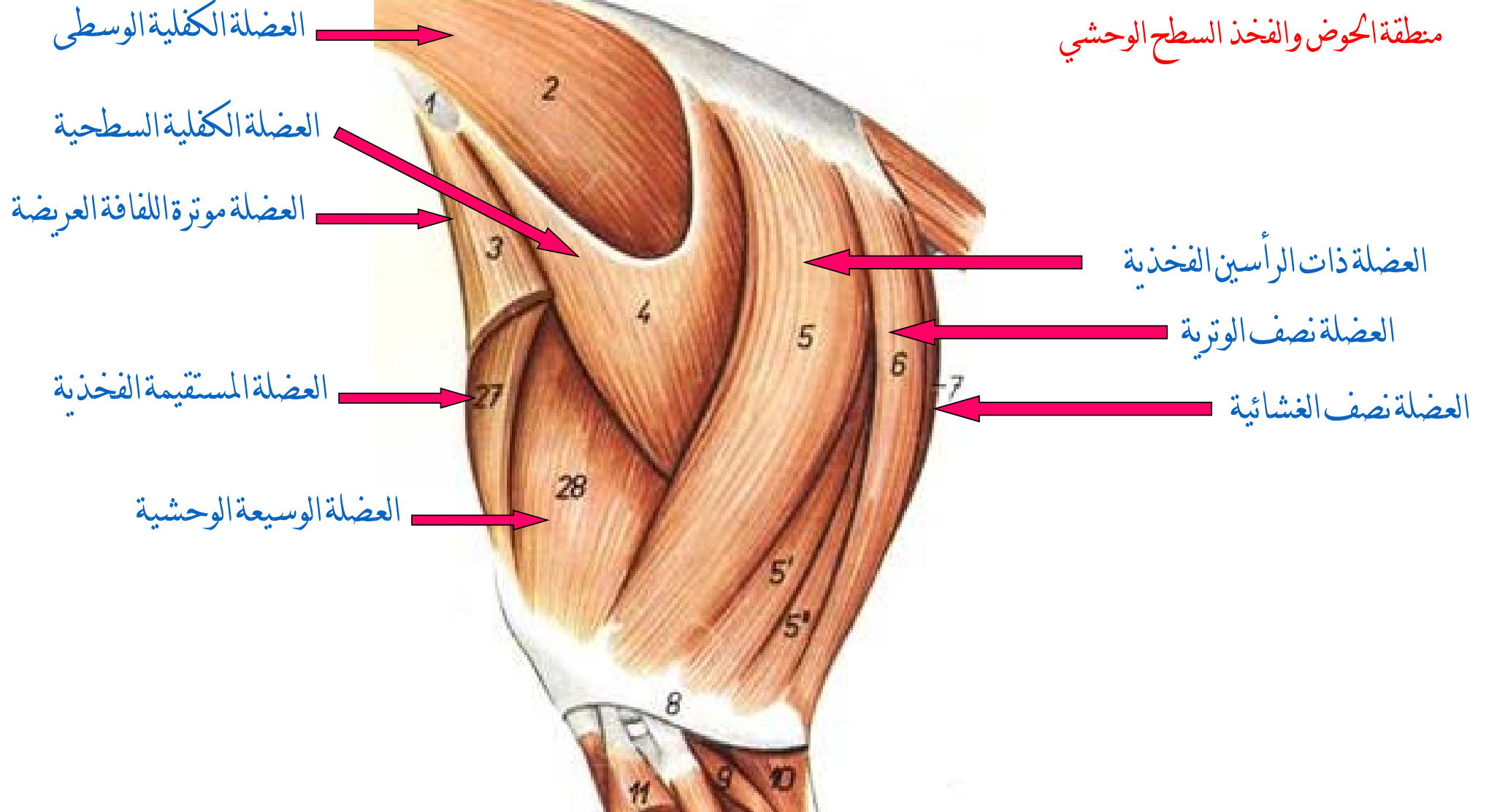

عضلات القائمة الحوضية

منطقة الساق السطح الوحشي



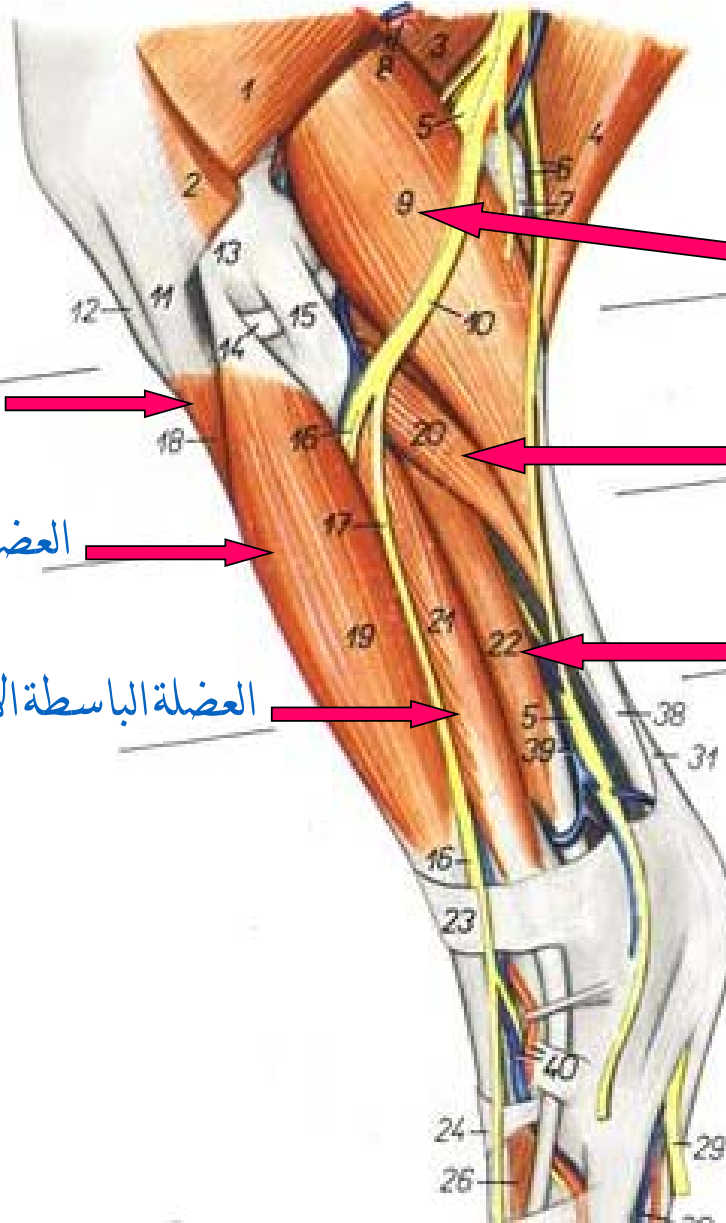

عضلة بطن الساق

العضلة النعلية

العضلة القابضة الأصبعية الغائرة

العضلة القصية الأمامية

العضلة الباسطة الأصبعية الطويلة

العضلة الباسطة الأصبعية الوحشية

عضلات القائمة الحوضية

منطقة الساق السطح الوحشي - منظر عميق



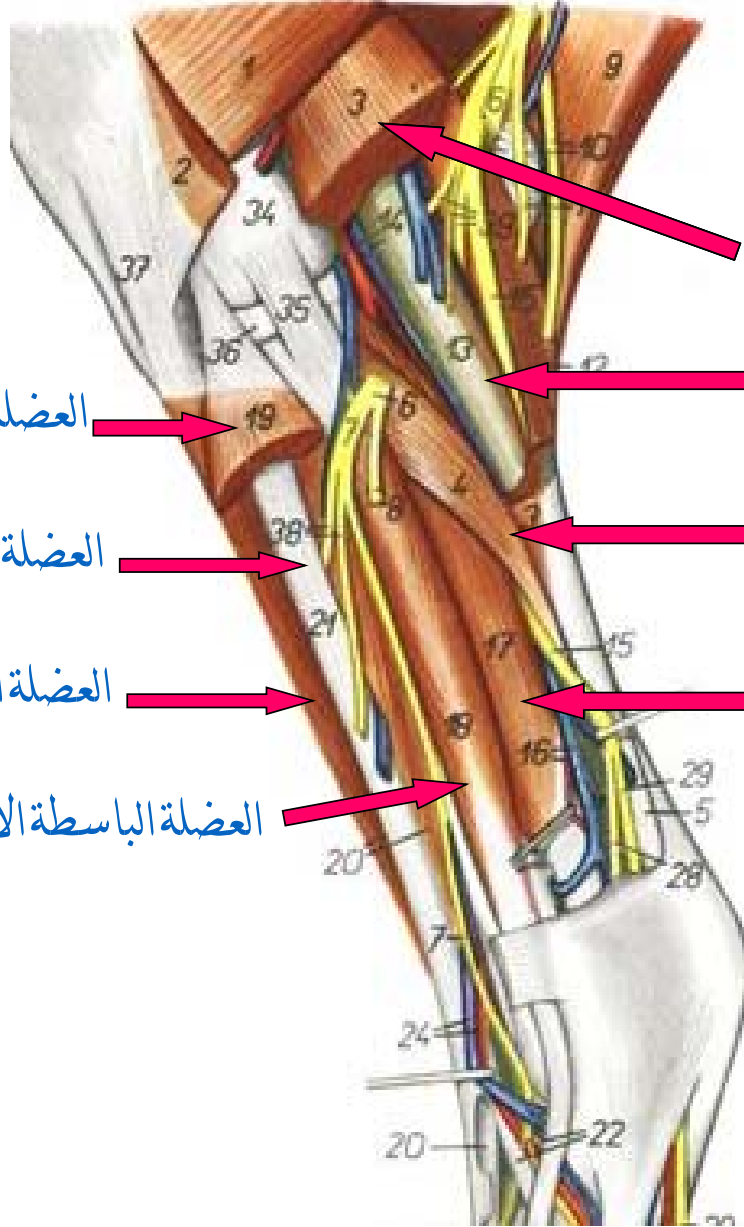

عضلة بطن الساق

العضلة القابضة الأصبعية السطحية

العضلة النعلية

العضلة القابضة الأصبعية الغائرة

العضلة الباسطة الأصبعية الطويلة

العضلة الشظوية الثالثة

العضلة القصصية الأمامية

العضلة الباسطة الأصبعية الوحشية

عضلات القائمة الحوضية

منطقة الساق السطح الأنسي

