عضلات القائمة الأمامية

منطقة لوح الكتف ومنطقة العضد السطح الوحشي



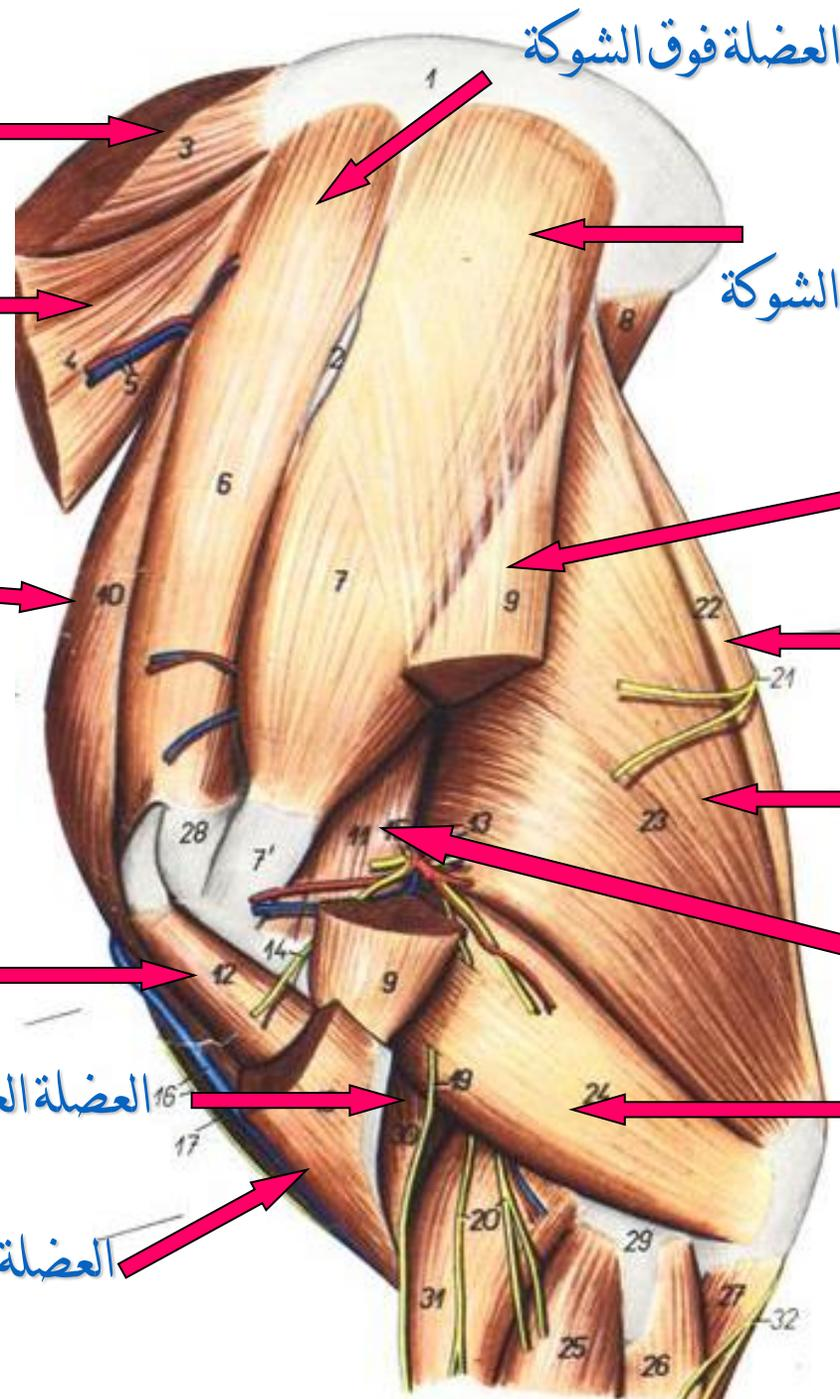

العضلة فوق الشوكة

العضلة المعينية

العضلة تحت الشوكة

العضلة المسننة البطنية

العضلة الدالية

الجزء الأمامي لوحي من
العضلة الصدرية الغائرة

الرأس الطويل موترة اللفافة الساعدية

الرأس الطويل لذات الثلاث رؤوس العضدية

العضلة ذات الرأسين العضدية

العضلة المبرومة الصغرى

العضلة العضدية الغائرة

الرأس الوحشي لذات الثلاث رؤوس العضدية

العضلة العضدية الدماغية

عضلات القائمة الأمامية منطقة الساعد السطح الوحشي

العضلة الباسطة الرسغية الكعبرية



العضلة الباسطة الرسغية الزندية



العضلة الباسطة الأصبعية العامة



العضلة الباسطة الأصبعية الوحشية



العضلة القابضة الأصبعية الغائرة



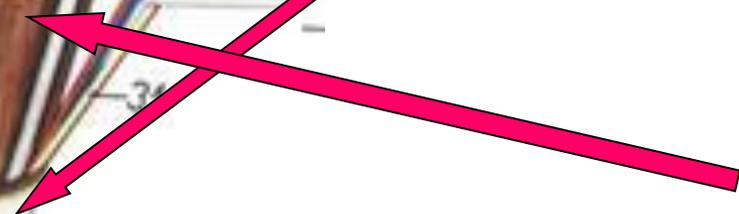

العضلة الباسطة الأصبعية المنحرفة



(مبعدة الإبهام الطويلة)



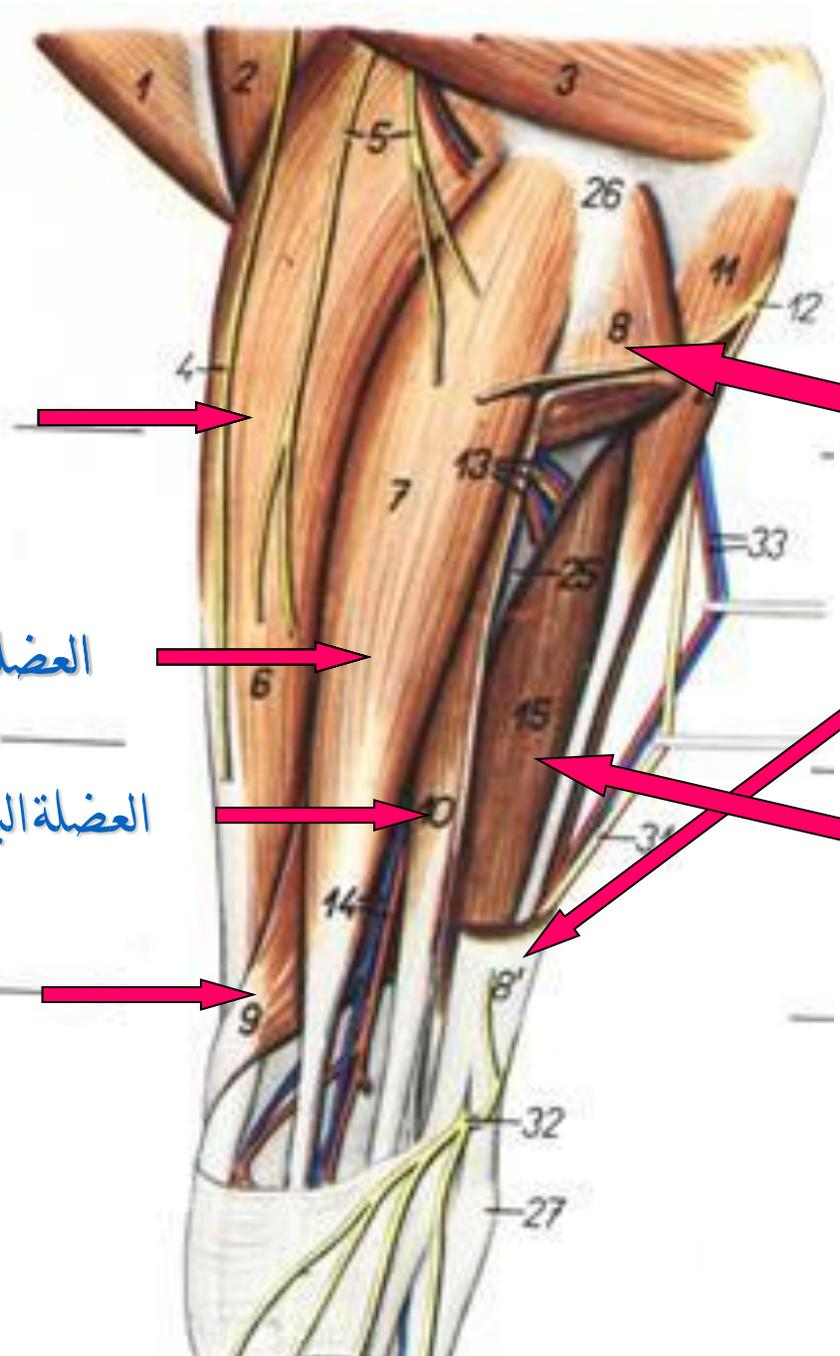

عضلات القائمة الأمامية

منطقة لوح الكتف ومنطقة العضد السطح الأنسي

العضلة المسننة البطنية

العضلة تحت اللوحية

العضلة فوق الشوكة

العضلة الصدرية الغائرة

العضلة العضدية الغرايبة

العضلة العضدية الدماغية

العضلة ذات الرأسين العضدية

العضلة العريضة الظهرية

العضلة المبرومة الكبرى

الرأس الطويل لذات الثلاث رؤوس العضدية

الرأس الصفائحي لموترة اللفافة الساعدية



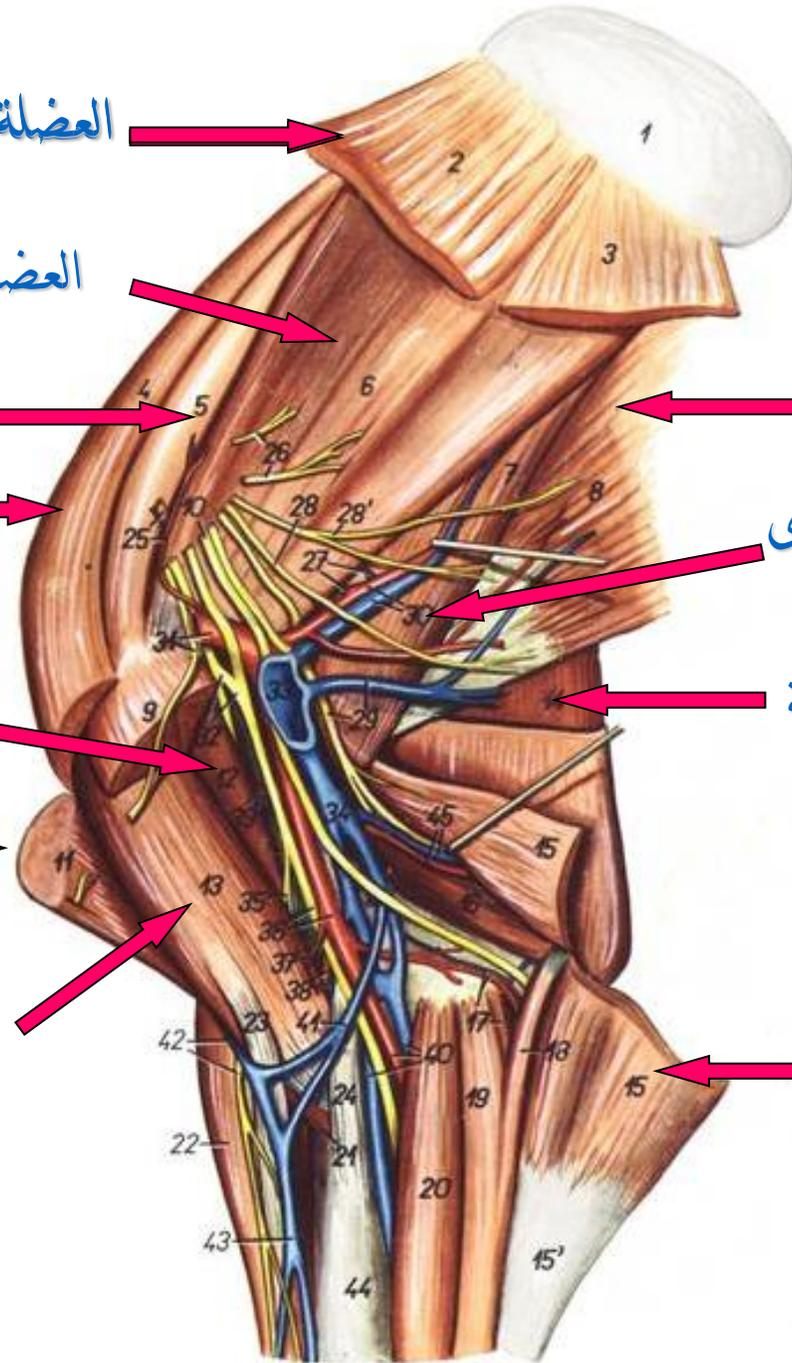

عضلات القائمة الأمامية

منطقة الساعد والمشط السطح الأنتسي

موترة اللفافة الساعدية

العضلة القابضة الرسغية الكبيرة

العضلة القابضة الرسغية الزندية

العضلة القابضة الأصبعية السطحية

الوتر القابض السطحي

الوتر القابض الغائر

الوتر المعلق

العضلة الباسطة الرسغية الكبيرة

عظم الكعبرة

الوتر الباسط العام