

الجلسة العملية الثامنة

تشريح الطيور



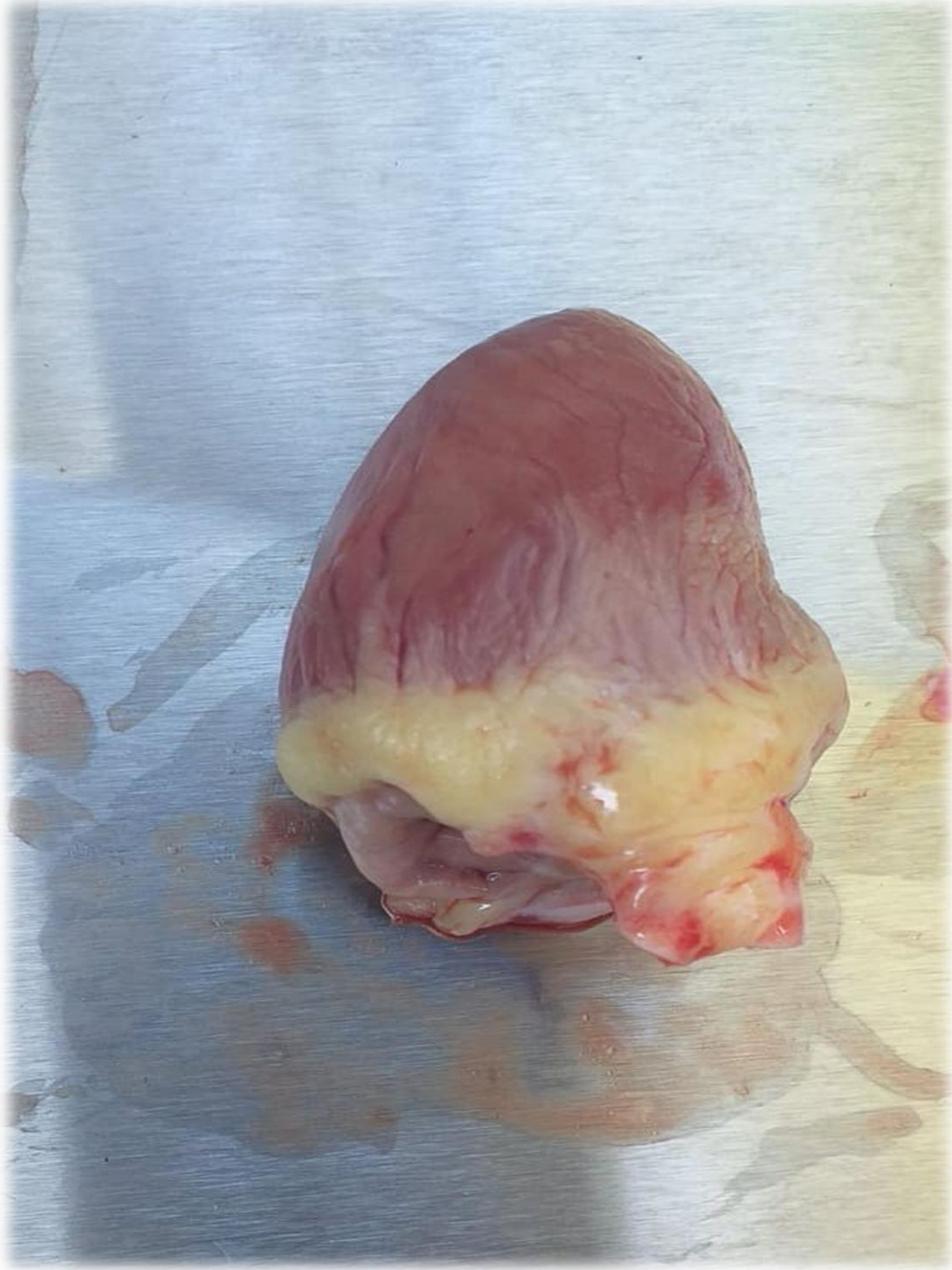

القلب : heart



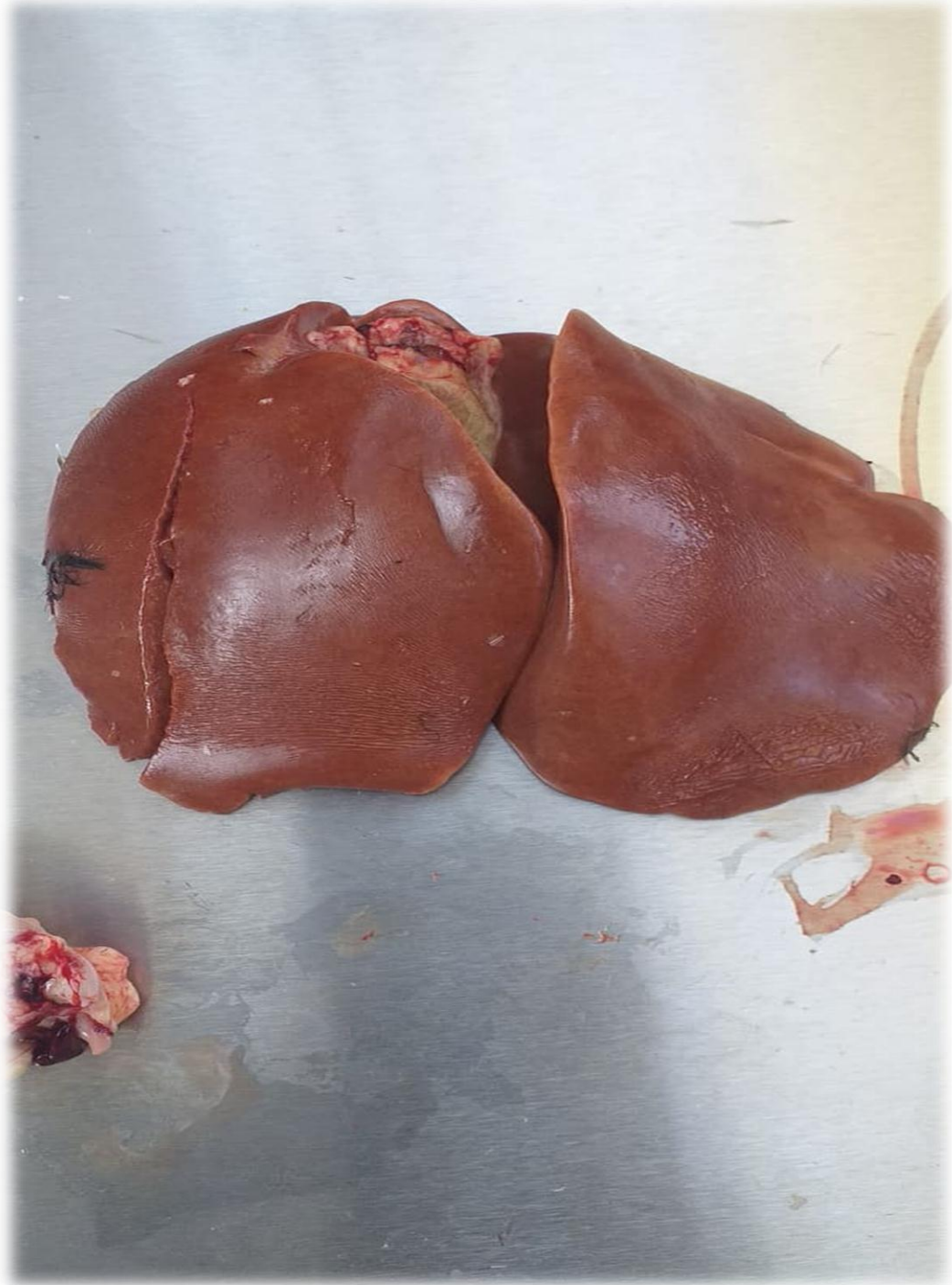

الكبد : liver



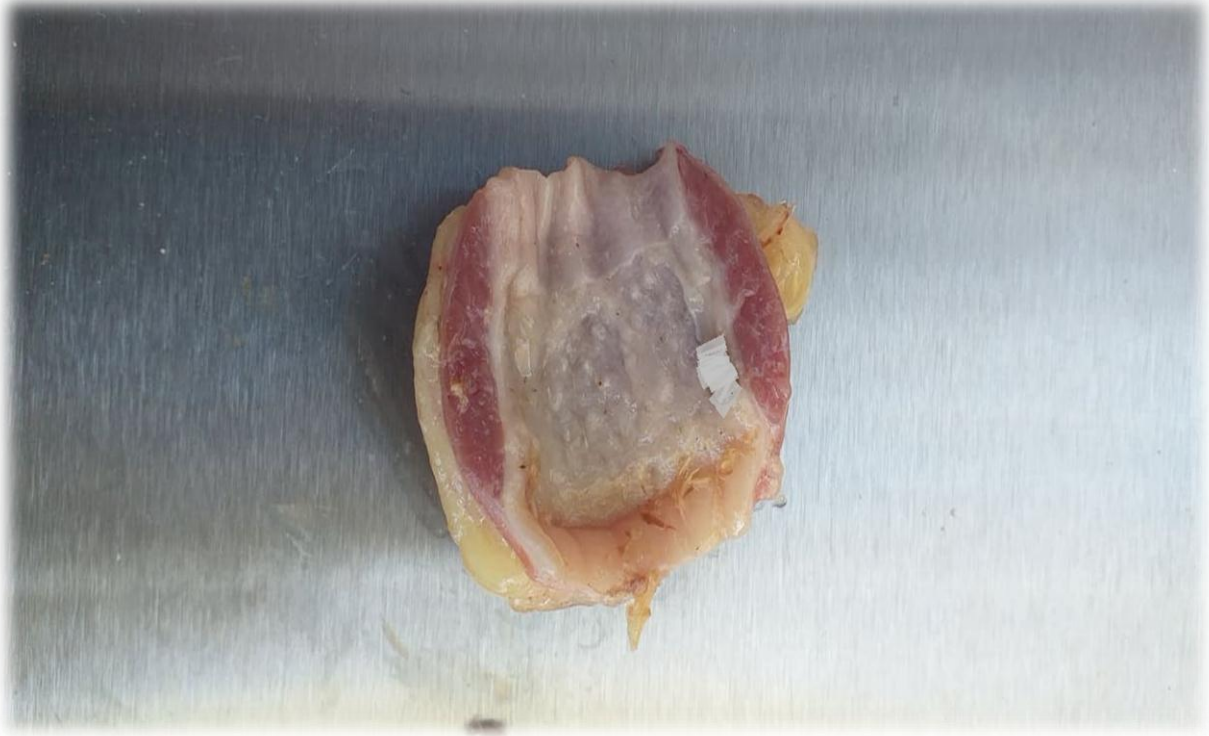

المعدة الغدية: The gland Gaster



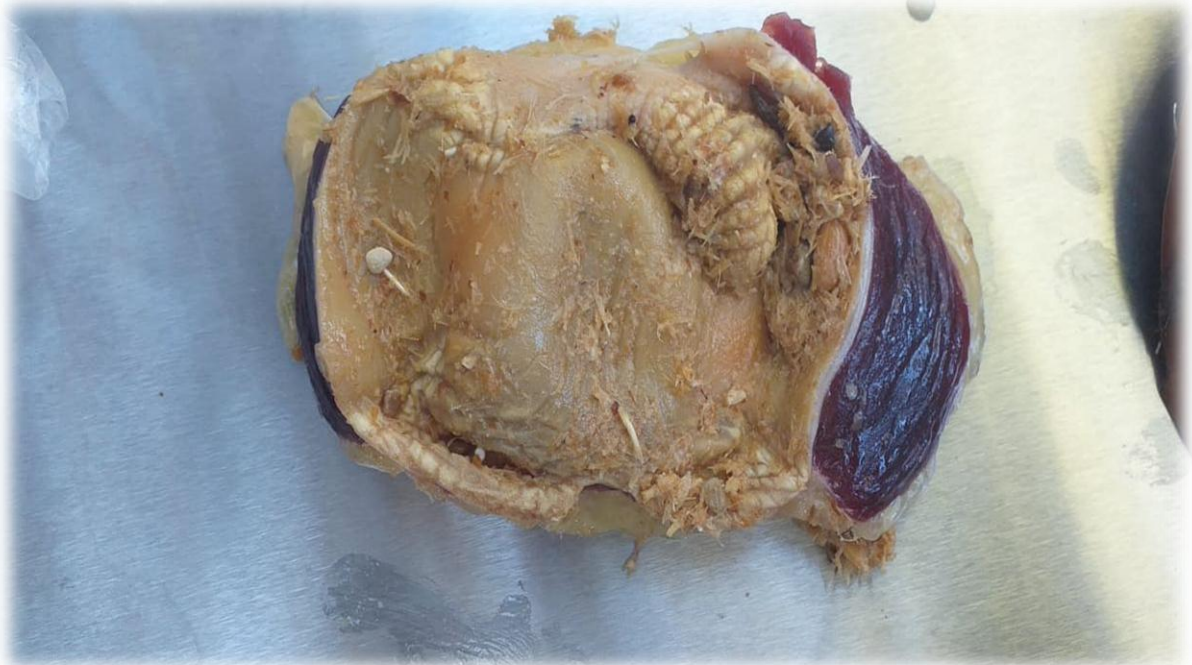

المعدة العضلية (القانصة): Gizzard



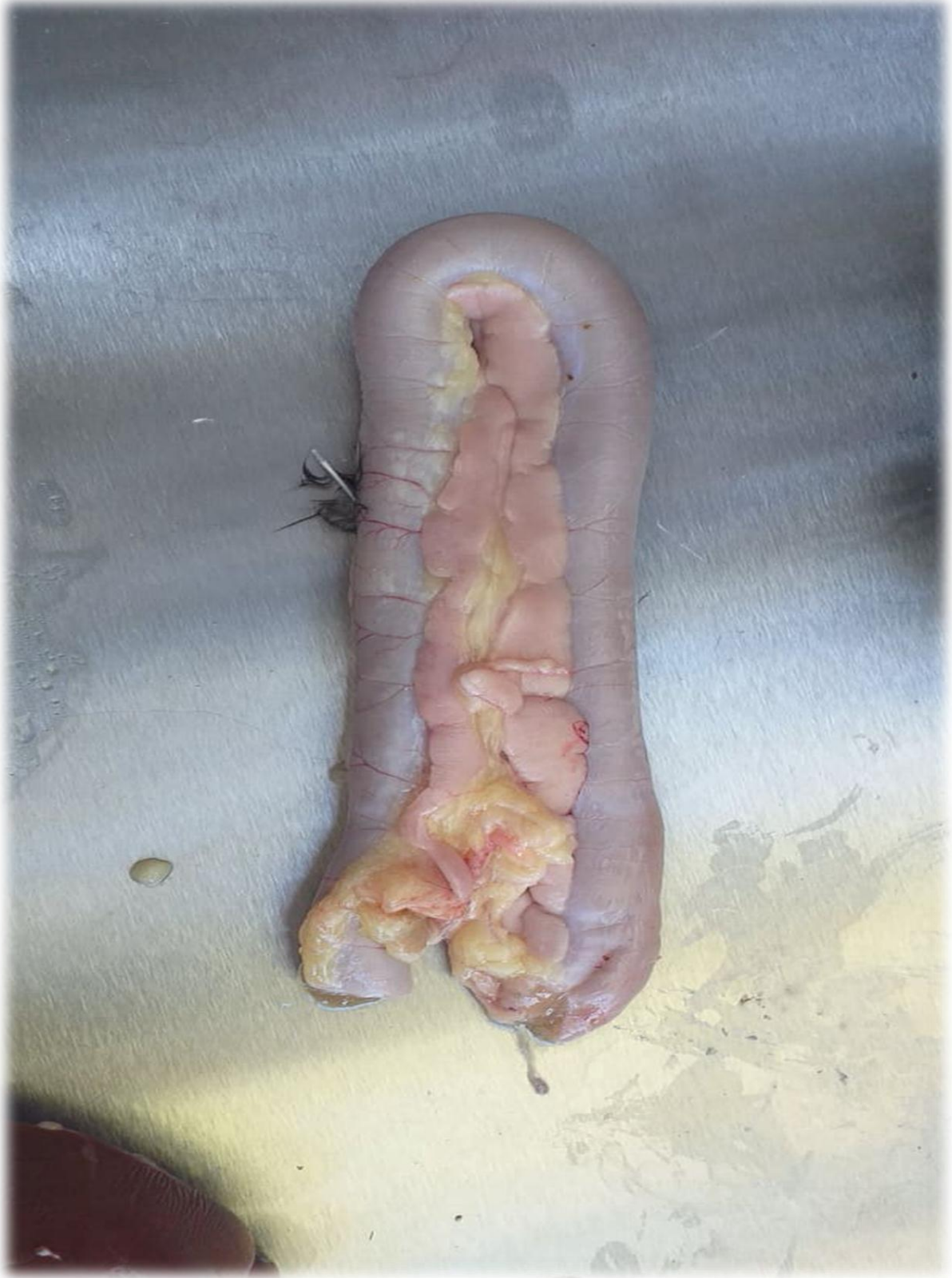

غدة البنكرياس: Pancreas gland



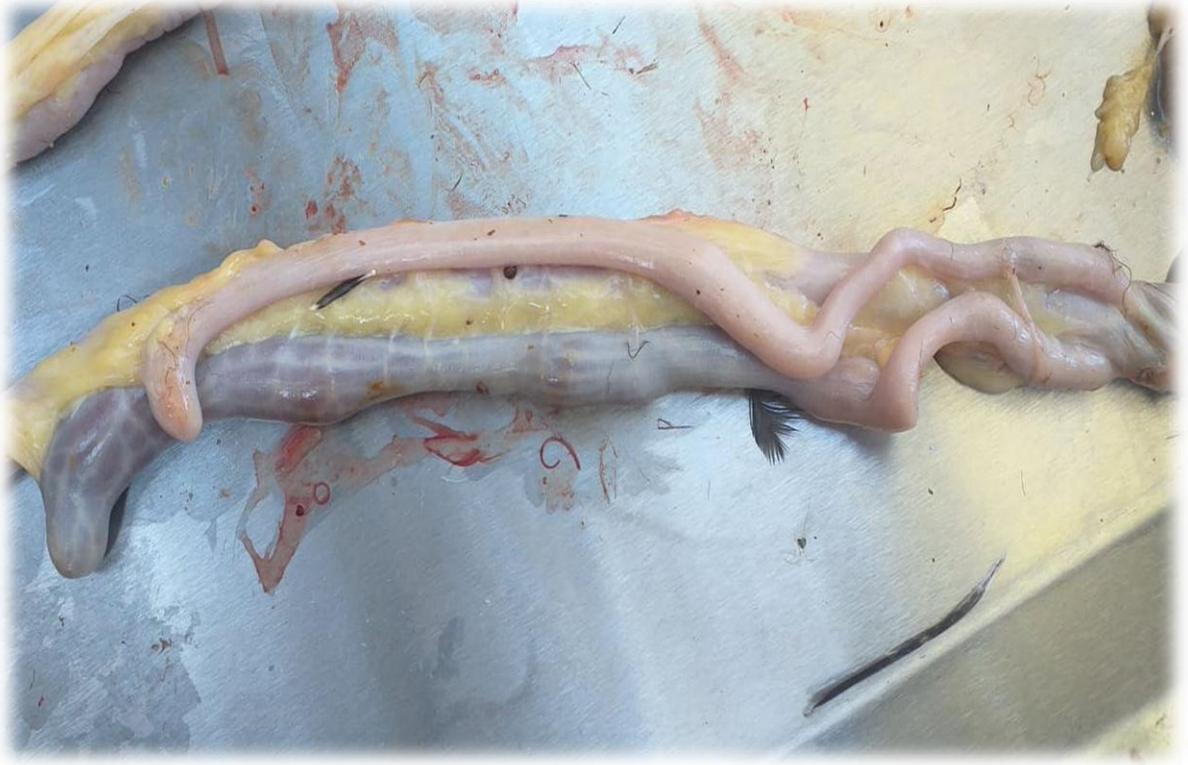

الأعوران : caeca

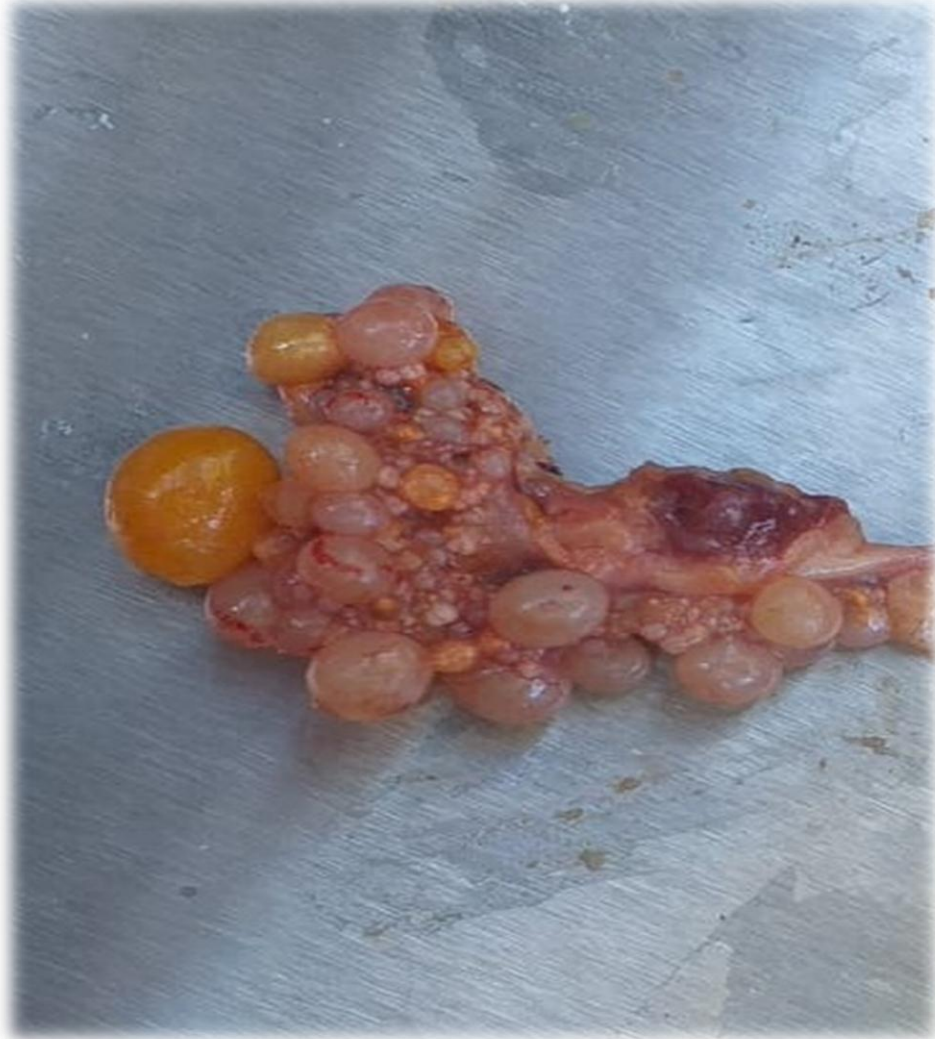

المبيض (عنقود البيض): Ovary



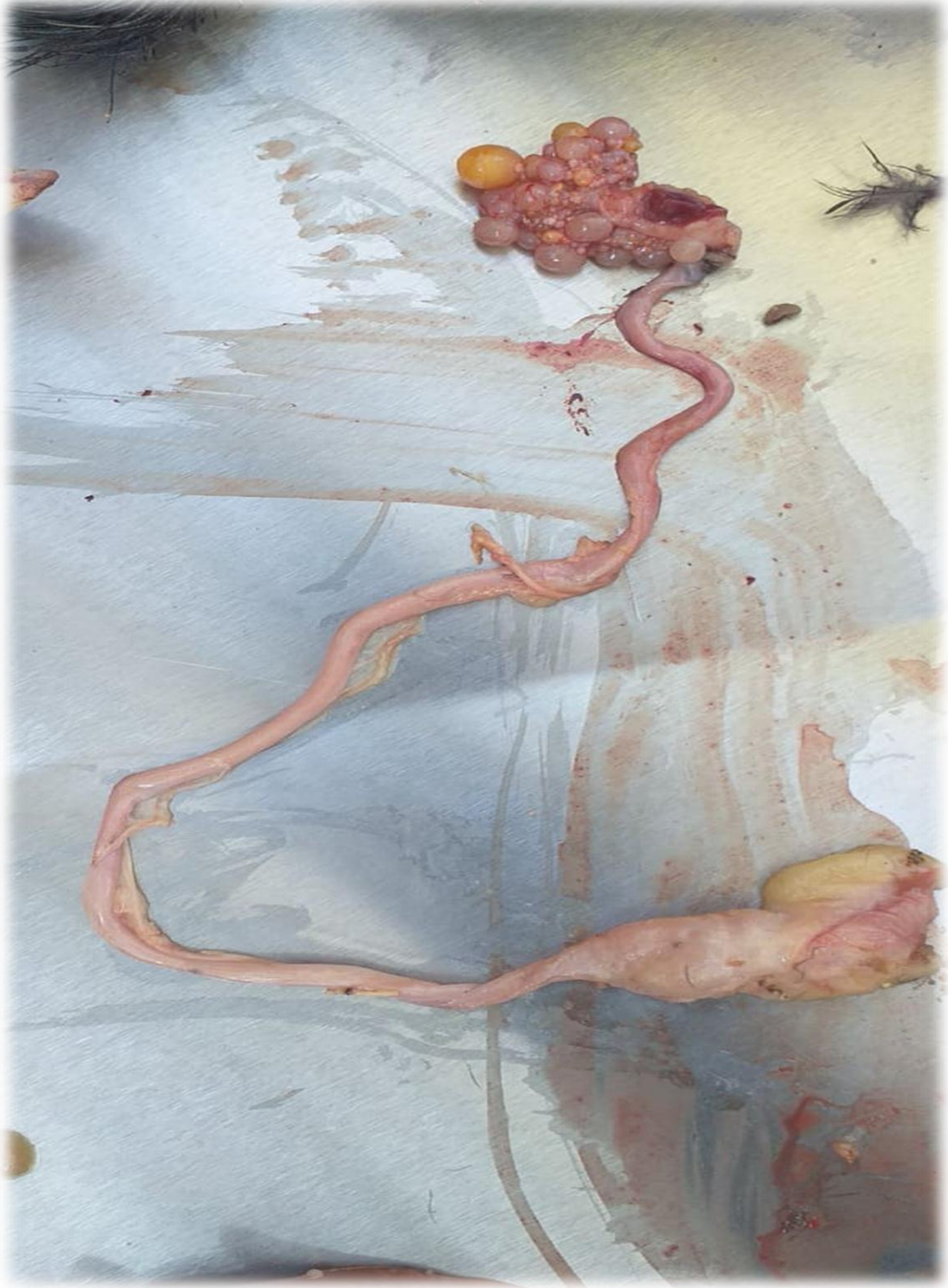

المبيض

وقناة البيض: oviduct



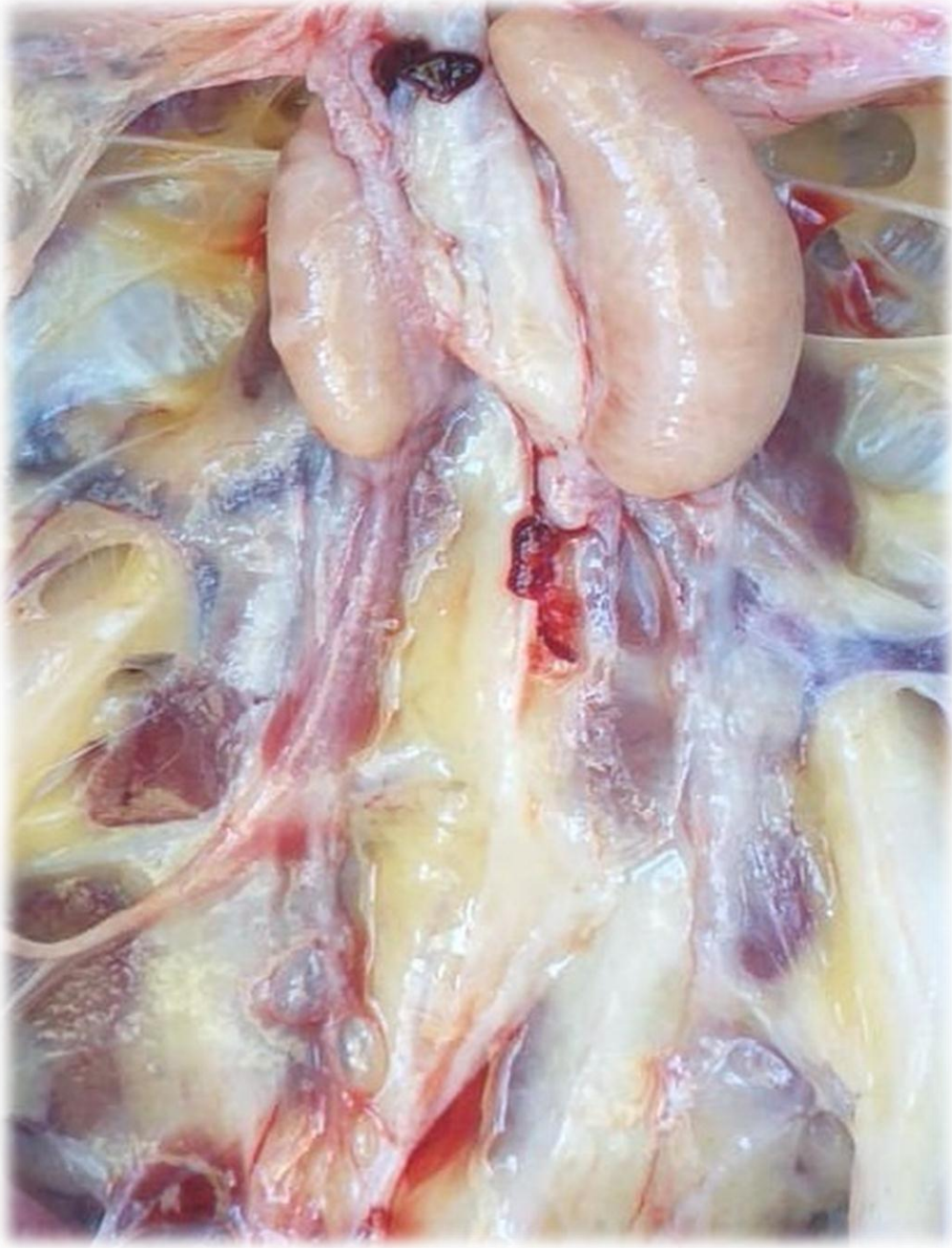

الخصيتان: Testes